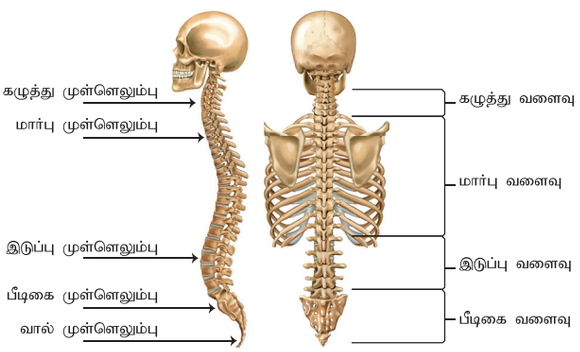
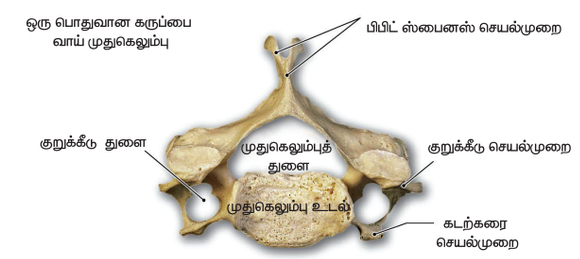
- கொழு (Vomer) எலும்பு: அண்ணத்துடன் சேர்ந்து மூக்கு இடைச் சுவராக அமைகிறது.
- கீழ்த்தாடை எலும்பு (Mandible bone): இது குதிரை லாட வடிவமுள்ள எலும்பு

7.6 முதுகெலும்புத்தொடர்

தண்டுவடம் (Spine) அல்லது முதுகெலும்பு என்பது எலும்புக்கூட்டின் நடுப்பாகம். இது தலையை தாங்கிக்கொண்டும், தண்டுவடத்தை தன்னுள் அடக்கிக்கொண்டும் உள்ளது. இதில் காணப்படும் 33-ஒழுங்கற்ற எலும்புகள் முள்ளெலும்பு (vertebrae) எனப்படும்.

கழுத்து முள்ளெலும்பு – 7 (cervical vertebrae)	கழுத்துப் பகுதியில் உள்ளன. அவற்றுள் முதல் இரண்டும் முள்ளெலும்புகள் அட்லஸ் மற்றும் அச்சு எனப்படும் (Atlas and Axis) தலையை மேலும் கீழும் அசைக்கவும், திருப்பவும் உதவுகின்றன.
மார்பு முள்ளெலும்பு –12 (Thoracic vertebrae)	மார்புக்கு பின்புறம் உள்ளன. இந்த முள்ளெம்புகளுடன் விலா எலும்புகள் இணைந்துள்ளன.
இடுப்பு முள்ளெலும்பு (Lumbar vertebrae)	இடுப்புப் பகுதியில் உள்ளன. இவை பெரிய உறுதியான எலும்புகள் மற்றும் ஆதாரமளிக்கிறது.
பீடிகை முள்ளெலும்பு (sacral vertebrae)	இவை ஒன்றாக சேர்ந்து பீடம் வடிவம் (Sacrum) பெற்றுள்ளன.
வால் முள்ளெலும்புகள் – 4 (Coccyx)	இந்த எலும்புகள் அனைத்தும் ஒன்று சேர்ந்து முதுகெலும்புத் தொடரின் வால்பகுதியில் இணைந்து காணப்படுகிறது





பீடிகை மற்றும் வால் முள்ளெலும்புகள் அசையக்கூடிய முள்ளெலும்புகள் என்றும் மற்றவை அசைக்க முடியாத முள்ளெலும்புகள் என்றும் அழைக்கப்படுகிறது.

7.7 மார்புக்கூடு (Thorax)

மார்புக்கூடு என்பது மார்பெலும்பு (Sternum) விலா எலும்பைச் சார்ந்த குருத்தெலும்பு ஆகியவற்றை முன்புறத்திலும், 12 ஜோடி விலா எலும்புகளை பக்கவாட்டிலும்,

Nursing-Voc_Practical_Tamil_Unit_7.indd 342 22-02-2019 4.10.11 PM